



CardioSUC
2025 41º Congreso Uruguayo
de Cardiología
El paciente en el corazón de cada decisión

CIERRE PERCUTÁNEO DE OREJUELA





CardioSUC
2025 41º Congreso Uruguayo
de Cardiología
El paciente en el corazón de cada decisión

- 85. SEXO MASCULINO.
- HTA. DM II NIR. FA PERMANENTE ANTICOAGULADO. ERC.
- DIVERTICULOSIS COLÓNICA, VARIOS EPISODIOS DE SANGRADOS CON REPERCUSIÓN HEMODINÁMICA Y HEMATIMÉTRICA.
- SE SUSPENDE ACO (DABIGATRAN). **CHA2DS2-VASC: 8. HASBLED: 5.**
- MEDICACIÓN: AAS, ATORVASTATINA, BISOPROLOL.
- CARDIOPATÍA ISQUÉMICA, ANGIOPLASTIA DE CD 2016.
- ESTENOSIS AÓRTICA SEVERA, STS 4.5.
- EN 08/24 TAVI-MEDTRONIC EVOLUTE PRO DE 29 MM.

CardioSUC
2025 41º Congreso Uruguayo
de Cardiología
El paciente en el corazón de cada decisión

- ACEPTABLE EVOLUCIÓN, BUENA RECUPERACIÓN FUNCIONAL.
- EF: BUEN ESTADO GENERAL. ALTURA 172 CM. 70 KG. FG: 30 ML/MIN.
- PP: SP. CV: RITMO IRREGULAR CON FRECUENCIA PROMEDIO DE 70 CPM.
- SUAVE SOPLO SISTÓLICO EYECTIVO EN FOCO AÓRTICO.
- PULSOS PRESENTES A NIVEL PERIFÉRICO.





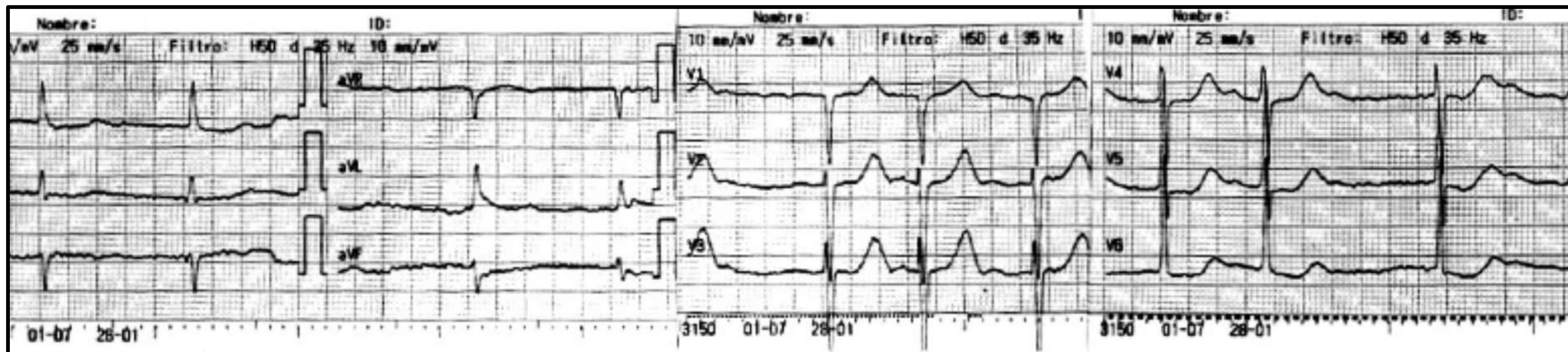

FA con frecuencia promedio 70 cpm. QRS 80 ms. HVI.

DDVI :	52 mm.	AI :	44 mm.	Área AI :	--- cm ² .
DSVI :	--- mm.	DDVD :	--- mm.	Área AD :	--- cm ² .
SIV :	14 mm.	AO :	31 mm.	TSVI :	--- mm.
PP :	14 mm.	FEVI :	60 %	VCI :	--- mm

Válvula	Gr. Máximo mmHg.	Gr. Medio mmHg.	Área cm ²	Reg.	PAPS mmHg.	Índice de obstrucción
Mitral	---	---	---	0/3		
Aórtica	7	3	---	0/3		---
Tricúspide	---	---	---	0/3	---	
Pulmonar	---	---		0/3		

En Suma:

HVI moderada, FEVI 60%

AI levemente dilatada

Bioprótesis aórtica normofuncionante

CT-PLANNING





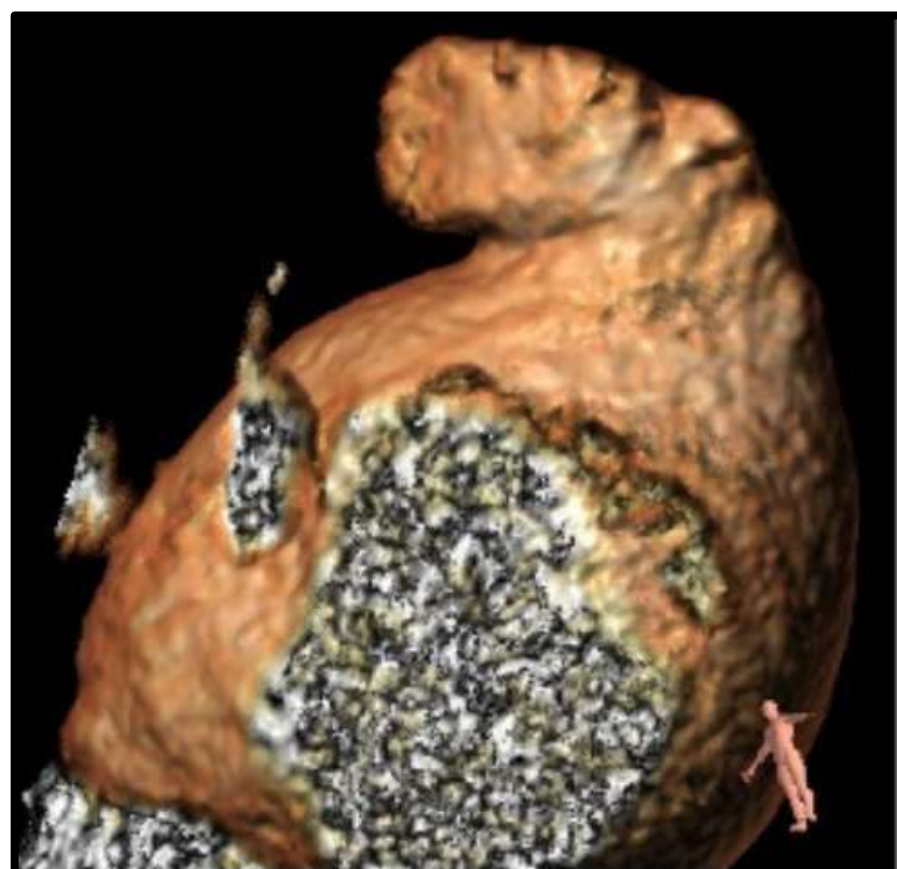

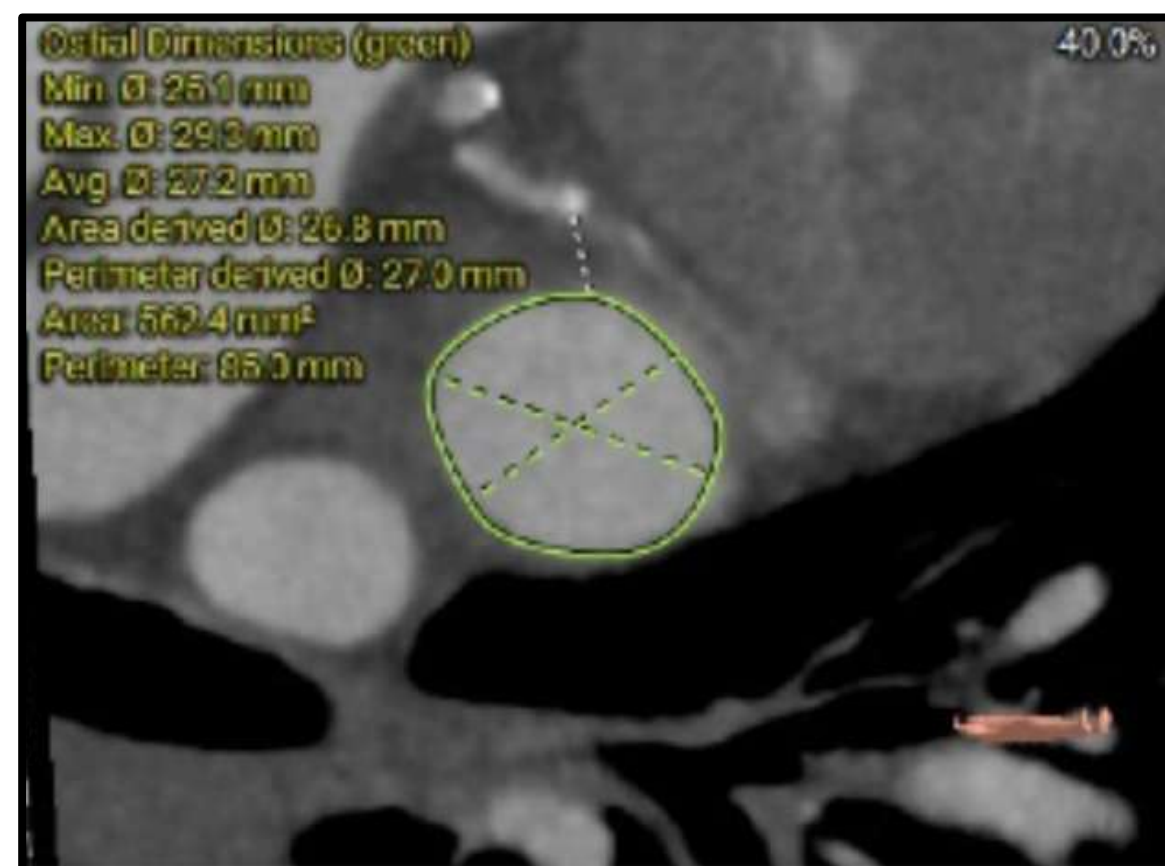

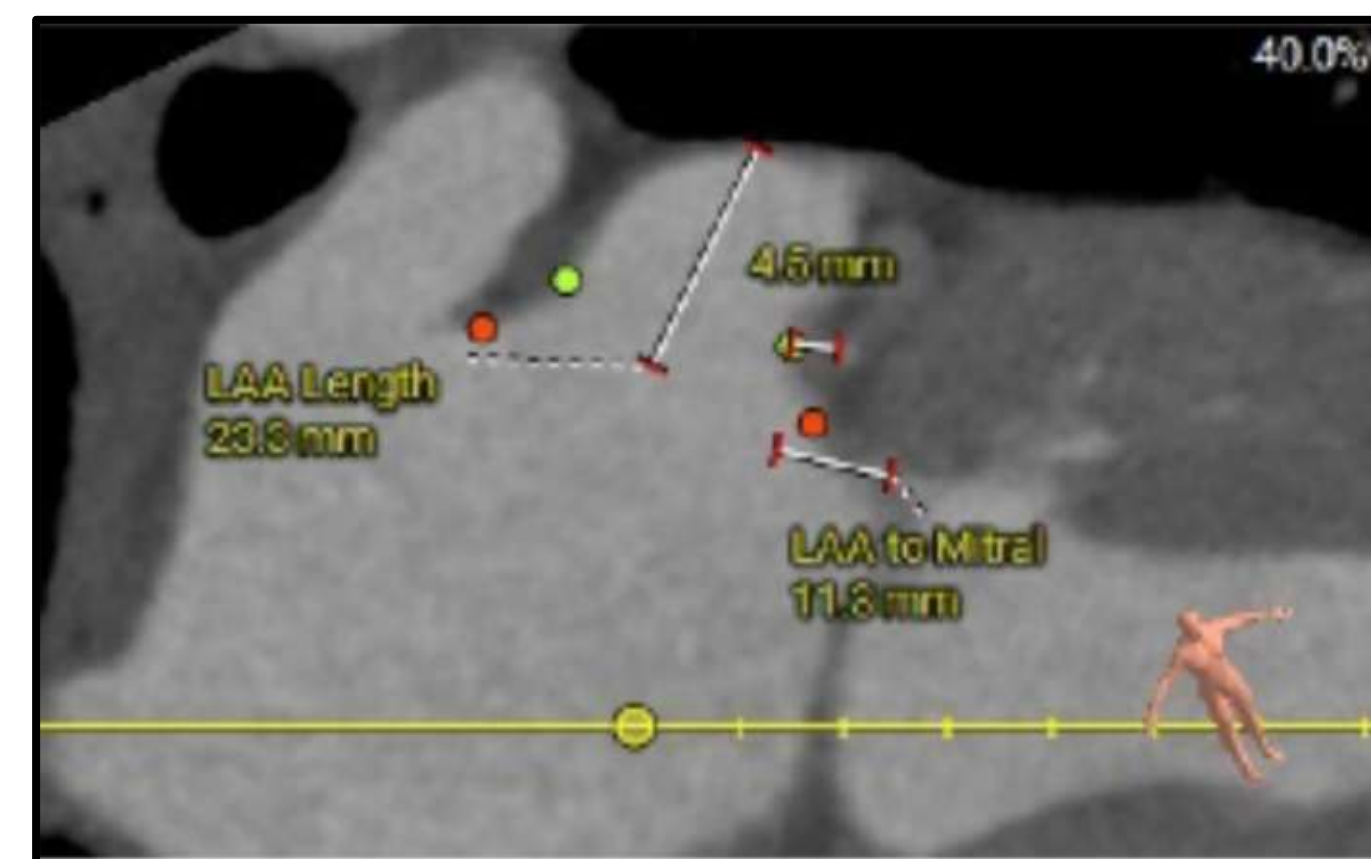

CardioSUC
2025 41º Congreso Uruguayo
de Cardiología
El paciente en el corazón de cada decisión

CT-PLANNING





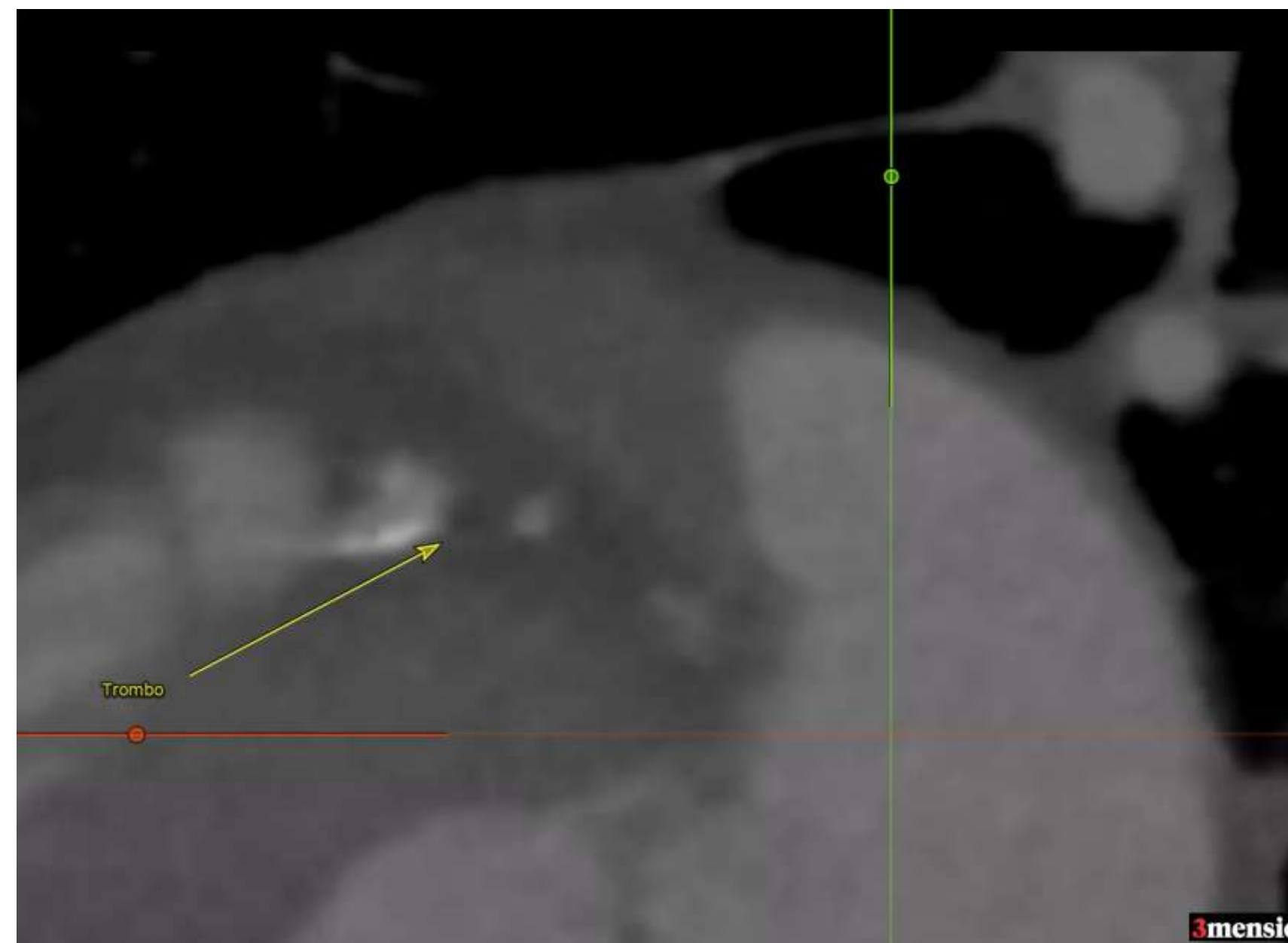

CardioSUC
2025 41º Congreso Uruguayo
de Cardiología
El paciente en el corazón de cada decisión







Tamaño del Watchman FLX	Diámetro de OAI recomendado (mm)
20 mm	14 – 17 mm
24 mm	17 – 20 mm
27 mm	20 – 23 mm
31 mm	23 – 27 mm
35 mm	27 – 31 mm