

No todos los caminos llegan al corazón

Dr. Pablo Navarro
Residencia de Cardiología
Hospital Italiano de la Plata

Caso clínico

Paciente masculino 61 años

Antecedentes: apnea del sueño, HTA y DM2

Consulta: dolor precordial y disnea de 6 meses CFII.

Examen físico: cardiorrespiratorio sin hallazgos patológicos.

Electrocardiograma: ritmo sinusal, ST-T sin signos de isquemia.

Ecocardiograma: FEY: 57%, HCVI, sin alteraciones en la motilidad.

SPECT: isquemia moderada inferolateral.

Coronariografía



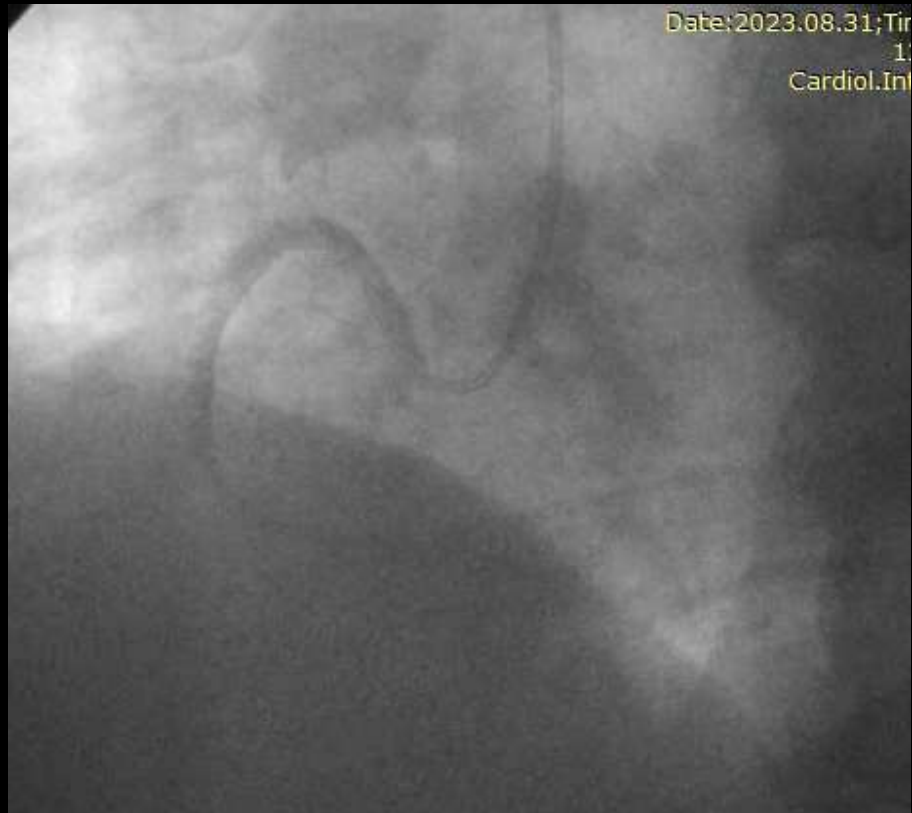

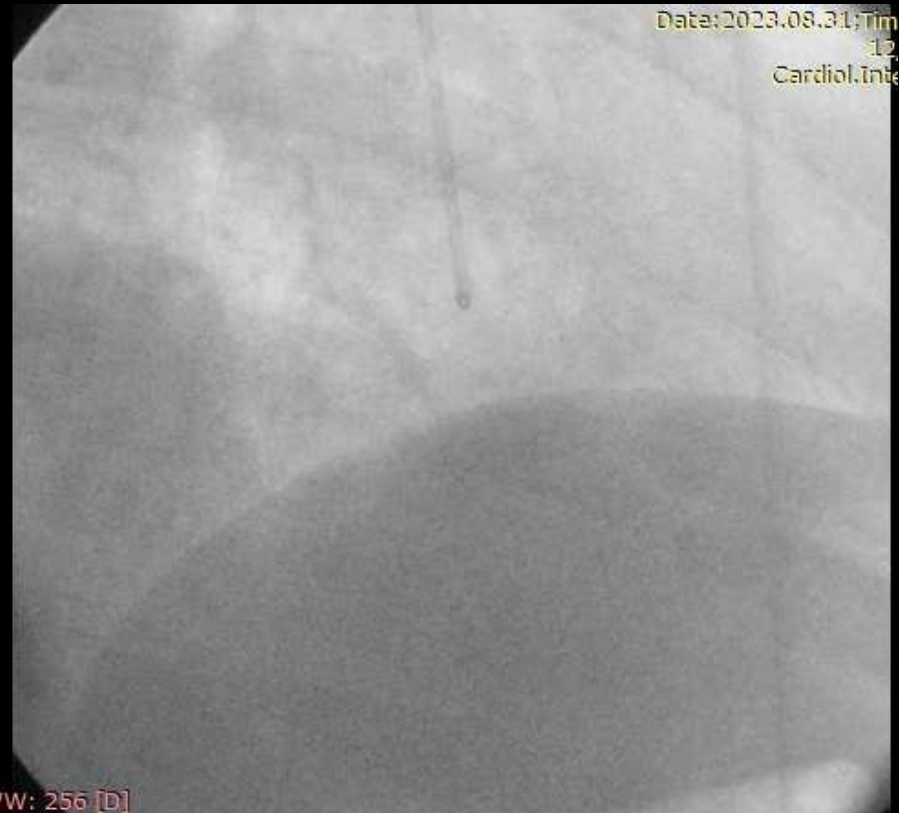

/W: 256 [D]

Date: 2024.11.15, 11:15
Cardiol. In

Date: 2024.11.15, 11:15
Cardiol. In

Resumen

Patología que comunica una o más ramas de las arterias coronarias a las cámaras cardíacas o a otros vasos.

0,1 al 0,2 % de la población adulta / hombre-mujer 1,9:1

Cinco tipos, de acuerdo con el sitio de drenaje.

Su origen se da en un 50% en la coronaria derecha, 45% coronaria izquierda y 5% en ambas.

asintomáticos se decide un manejo expectante y tto médico.

sintomáticos ligadura de la fístula de manera quirúrgica o embolización con coils transcater



Italiano

HOSPITAL ITALIANO LA PLATA